

DISSECTION DU CŒUR



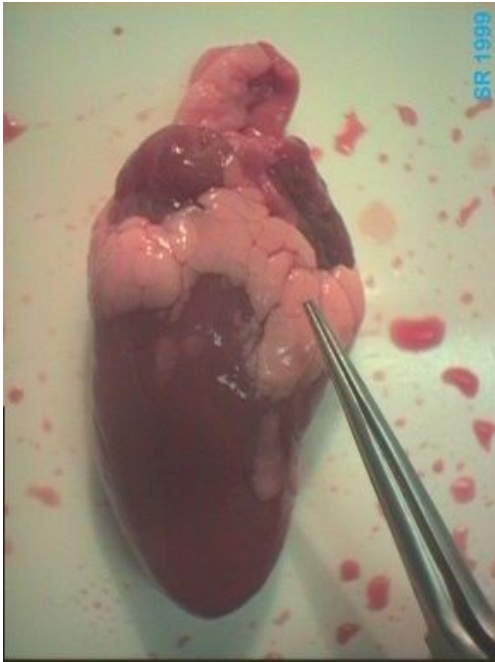

I / Préparation du cœur

enlever la graisse
à l'aide des pinces
fines



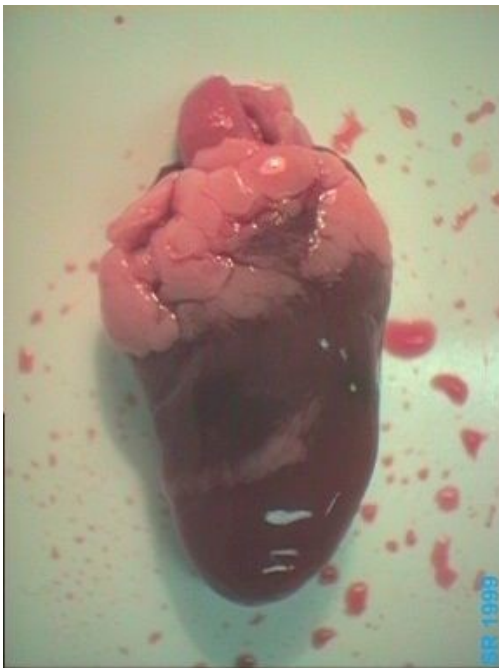

II / Anatomie externe

Placer le cœur face ventrale



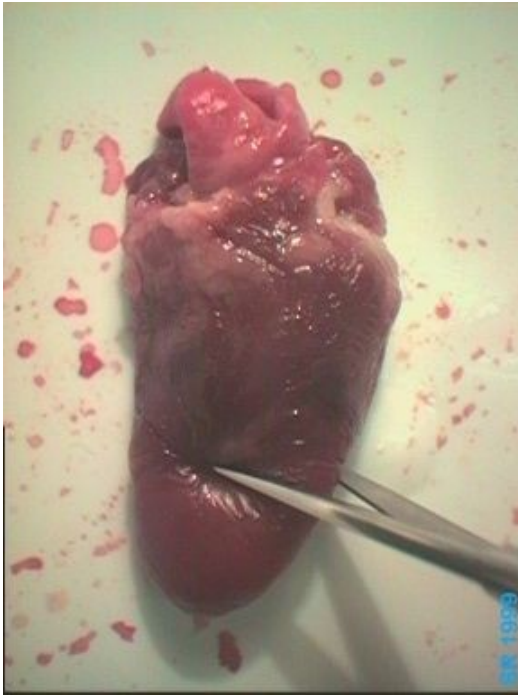

III/ Dissection

1. **Coupe transversale**

Couper



Observer



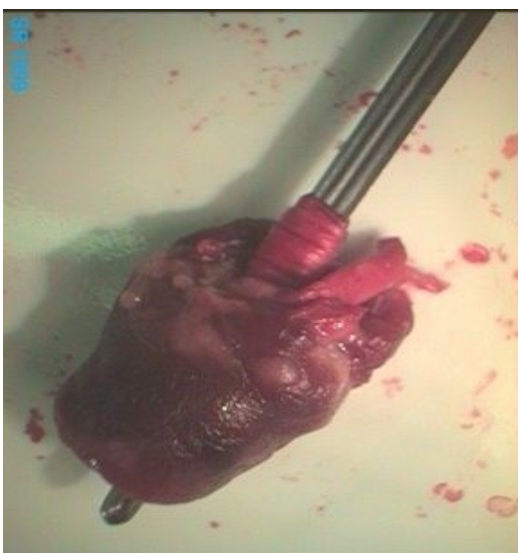

2. **Coupe longitudinale**

Insérer la sonde cannelée

Couper



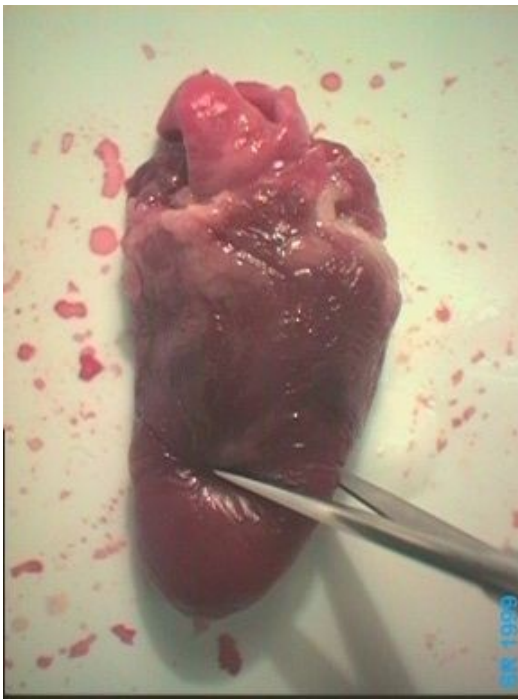

III/ Dissection

Réaliser une coupe transversale du cœur à l'aide des ciseaux.



Observer

IV/ Dessin d'observation

Sur la feuille blanche, réaliser un dessin d'observation de la coupe transversale du cœur.

Votre dessin devra comporter les légendes suivantes :

- ventricule gauche ; ventricule droit
- paroi musculaire du ventricule gauche
- paroi musculaire du ventricule droit.

Remarque : le ventricule gauche est 3 fois plus gros que l'autre.

Aide : suivre les consignes inscrites sur la petite feuille "grille d'évaluation du dessin"

